



### Scarlatiniforme

Placard débutant sur le thorax et la racine des membres  
Sans intervalle de peau saine, s'effaçant à la vitropression



### Macule



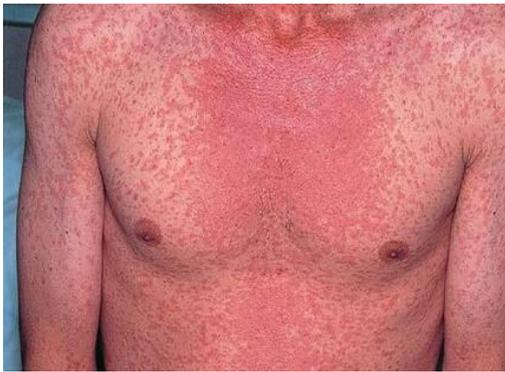

### Eruption Morbilliforme

Maculo-papules érythémateuse, diffuses, avec  
intervalles de peau saine, s'effaçant à la vitropression



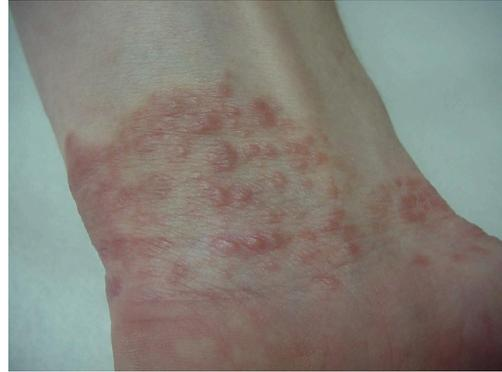

### Papules



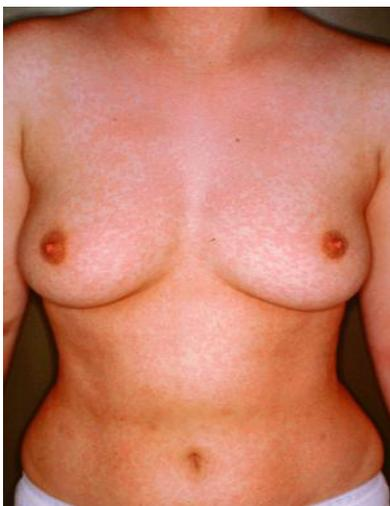

### Eruption Roséoliforme

Macules rose pâles rondes / ovalaires, avec intervalles  
de peau saine, s'effaçant à la vitropression



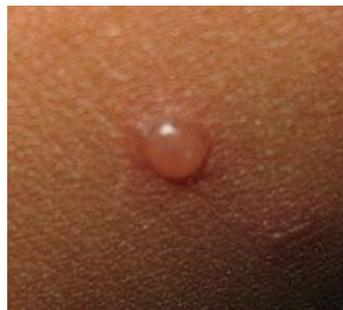

### Vésicule



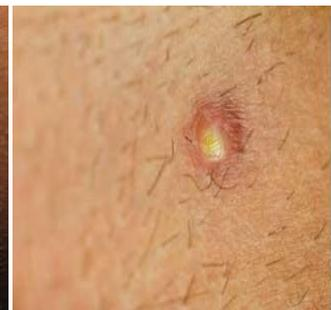

### Pustule